

Symptom Checkliste orale Restriktionen Baby

Name:

Geburtsdatum:

Baby



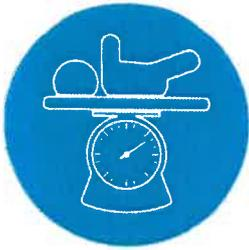

- Geringe Gewichtszunahme**
- Sehr starke Gewichtszunahme
- Lieblingsbrust, bevorzugte Seite
- Schnuller fällt heraus
- Brust muss beim Stillen gehalten werden
- Schläft beim Stillen schnell ein
- Frustriert Schreit Schwitzt beim Stillen
- Flaches Andocken an Brust Flasche
- Andere:.....



- Unzufriedenes Baby**
- Unruhig Frustriert Ran-Weg-Verhalten
- Will nicht auf dem Rücken liegen
- Ritualisiertes Stillen
- Schläft auf dem Bauch Seite
- Offene Mundhaltung -atmung
- Schnarchen Röcheln Grunzen
- Atemaussetzer beim Schlafen
- Kurze Schlafphasen Stunden
- Andere:.....



- Koliken Blähungen**
- Unerklärliche lange Schreiphasen
- Akzeptiert nur aufrechte Position
- Schnalzen, Schmatzen, Klicken
- Schluckauf, Aufstoßen, Pupsen
- Milch läuft aus Mundwinkeln
- Farbe Stuhlgang
- Andere:.....



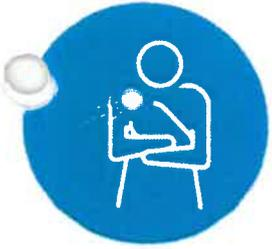

- Reflux Schluckt Luft**
- Häufig verstopfte Nase Milch in Nase
- Atemaussetzer beim Trinken
- Stößt frische angedaute Milch auf
- Ringt nach Luft Würgen Husten
- Lippen beim Trinken eingezogen
- Geringe Mundöffnung Kinn zittert
- Andere:.....

Mutter



- Schmerzen beim Stillen**
- Schmerzen nach dem Stillen
- Gerötete Wunde Brustwarzen
- Rissige Blutende Brustwarzen
- Silberhütchen Donuts
- Soor
- Andere:.....



- Verformte Brustwarzen**
- Brustwarze Lippenstiftform,
- Gequetscht oder Flachgedrückt
- Hoher Zeitbedarf fürs Stillen
- Dauerstillen
- Kauen auf der Brustwarze
- Brustwarze kälteempfindlich
- Stillhütchen
- Andere:.....



- Schmerzen in der Brust**
- Brüste hart geschwollen
- Verstopfte Milchgänge Milchstaus
- Brustentzündungen Brustabszess
- BW bläulich weiß verfärbt
- Folsäure Magnesium vor Geburt
- Vasospasmus Therapie mit
- Magnesium.....mg Kalzium.....mg
- Andere:.....



- Wenig Viel Milch**
- Milchbildung reduziert
- Brust nicht effektiv entleert
- Abpumpen, welche Pumpe?
- Abpumpmenge R L
- Sonde/Spritze BES Finger
- Flasche, welche Flasche?
- Pre-Milch oder HA Wieviel?
- Andere:.....

INTERNE VERMERKE

Zunge Vorgetrennt Herzförmig Einkerbung Eifelturm Weiße Zunge Zungenruhelage am Gaumen am Mundboden Hoher Gaumen Blase Würgereiz Rücklage UK Abgeflachte Kauleiste **TABBY:** **FDTBD:**
Murphy Schwelle Stamm Zaun Klavierseite

Lippe Vorgetrennt Saugbläschen zweifarbig mit Profil OL eingezogen Einkerbung Verformung Kieferkamm
 Weißfärbung beim Ausstülpfen Zahnfleisch Lippe **MSL** Grad 0 Grad 1 Grad 2 Grad 3 Zahnmedizinische Gründe

Wange Vorgetrennt R L restriktiv Grübchen Zaun Muskelhypertrophie